

Họ và tên: **VŨ HỮU DŨNG**

Tuổi: 71

Giới tính: Nam

Chẩn đoán lâm sàng: Di chứng đột quỵ, không xác định là xuất huyết hay nhồi máu



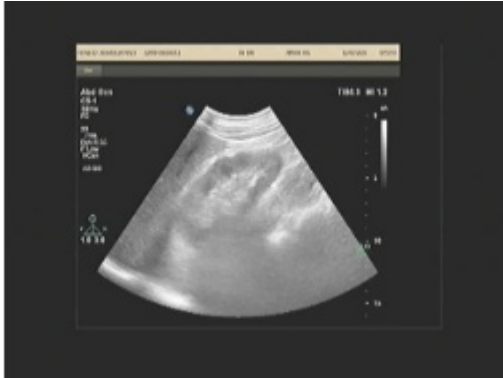

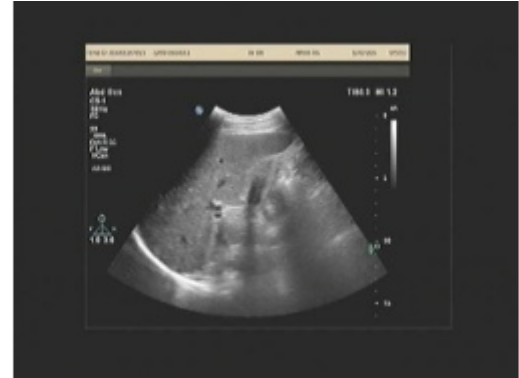

1. Gan, mật: Gan kích thước bình thường, bờ đều, nhu mô đồng nhất, âm gan bình thường, không có khối bất thường.

- Tĩnh mạch cửa và tĩnh mạch trên gan: Không giãn, không có huyết khối.
- Đường mật: Đường mật trong và ngoài gan không giãn, không có sỏi.
- Túi mật: Kích thước bình thường, thành mỏng, dịch mật trong, không có sỏi và polyp.

2. Tụy: Kích thước bình thường, nhu mô đều, ống tụy không giãn.

3. Lách: Kích thước bình thường, nhu mô đều.

4. Hệ thống tiết niệu:

- Thận phải: Kích thước và nhu mô bình thường, đài bể thận không giãn, không có sỏi. Phân biệt tuỷ vỏ rõ. Niệu quản không giãn, không có sỏi.
- Thận trái: Kích thước và nhu mô bình thường, đài bể thận không giãn, không có sỏi. Phân biệt tuỷ vỏ rõ. Niệu quản không giãn, không có sỏi.
- Bàng quang: Thành mỏng, không có khối bất thường.

5. Tuyến tiền liệt: trọng lượng ~ 43gr, nhu mô đều

6. Nhận xét khác: Ổ bụng không có dịch tự do.

KẾT LUẬN: Tiền liệt tuyến trọng lượng ~ 43gr.

Kỹ thuật viên đánh máy

Nguyễn Thị Hạnh

Hà Nội, 20:00, Ngày 12 tháng 02 năm 2026

Bác sĩ làm siêu âm

  Được ký bởi
Hoàng Quốc Lợi

Hoàng Quốc Lợi